

救急撮影認定技師の資格取得

救急の現場で飛び交う用語の意味・必要性の**理解が不十分**だった。

FAST陰性！
pH 7.3！
ラクテート 18！



これらは、緊急度の判断やプロトコル選択に関係する。
ステップアップを目的として受験を決意し**資格を取得**した。

教育資料の作成

テーマとして

「資格取得で習得した知識を核医学に還元する」を設定した。
PET/CT検査で、緊急性の高い所見(急性硬膜下血腫・気胸など)を集めた**教育資料**を作成した。

緊急性の高い単純CT所見

- **頭部**：頭蓋内出血
くも膜下出血、硬膜下血腫、硬膜外血腫など
- **胸部**：気胸、心嚢液貯留
- **腹部**：free air、腹腔内出血、イレウス

硬膜下血腫



腹腔内出血



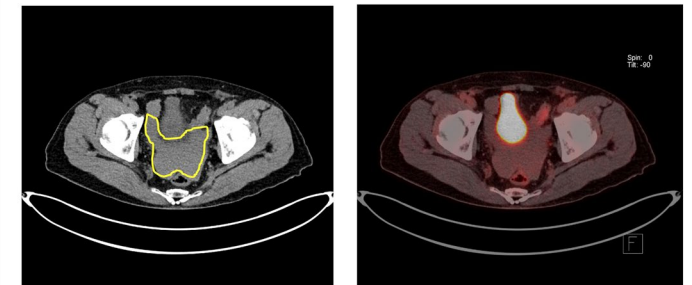

液体の成分や経過時間によってCT値は変化するため、
患者背景を確認すること！